

Kartiokeilakuva, ylänsiska



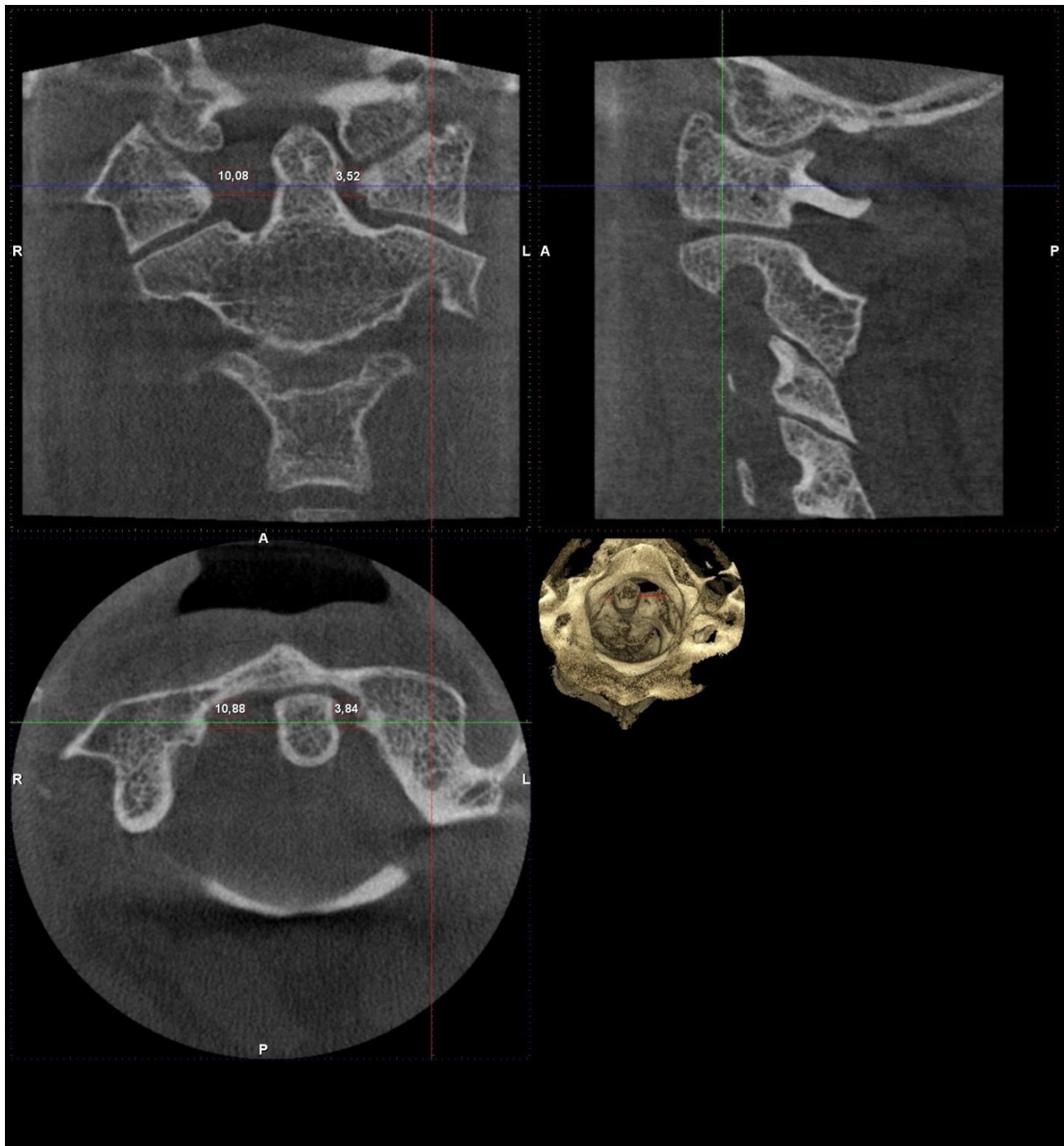

Moottoripyöräkolari.

kuva 1. hyvin huomattava ylänsiskan luksaatiotilanne: dens on voimakkaasti vasemmalla C1:n ja kallonpohjan suhteen ja lähes koskettaa foramen magnumin vasenta reunaa, vastaavasti c1 on kiertynyt ja luksoitunut myös c2 suhteen. Anatomisia variantteja ei ole.

kuvissa on mitattu ko etäisyydet: C1 – dens etäisyys: oikealla 10 mm ja vasemmalla 3.5 mm



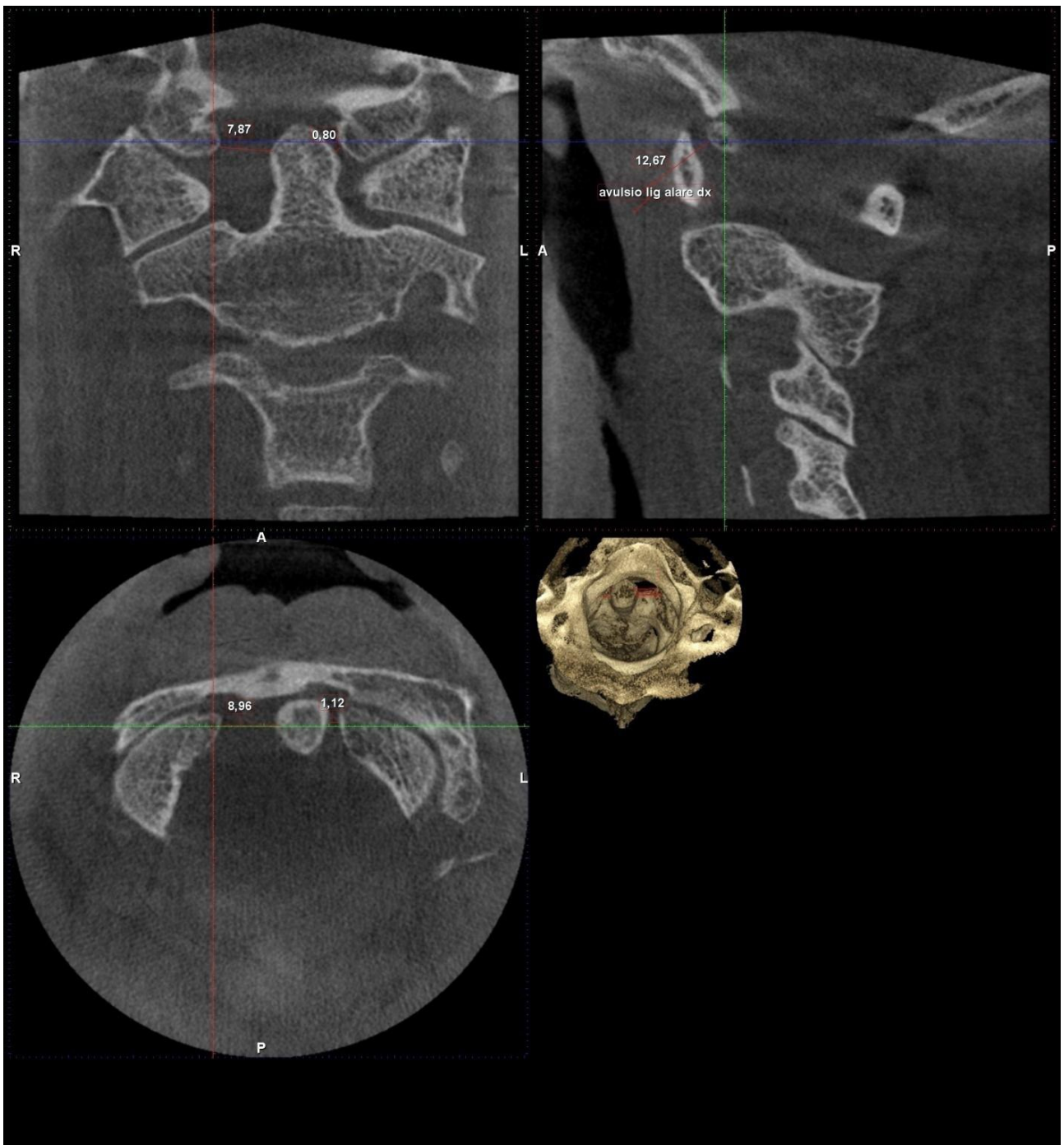

kuva 2. vaikea yläniskan sijoiltaanmeno, dens on täysin vasemmassa laidassa, etäisyys foramen magnumin oikeaan laitaan 8.9 mm ja vasemmalle 1.1 mm. Siirtymä näkyy hyvin myös 3D kuvassa. Nuoli osoittaa ligamentum alarian avulsion/occiput condylin alueella oikealla. Vammasta on kuvaushetkellä kulunut jo neljä vuotta joten ko alue on luutunut ja pyöristynyt. anatominen variantti ei ole kyseessä.